MRI 使用装置 シーメンス MAGNETOM SKYRA (3.0T)

平成23年2月 導入

明石市立市民病院



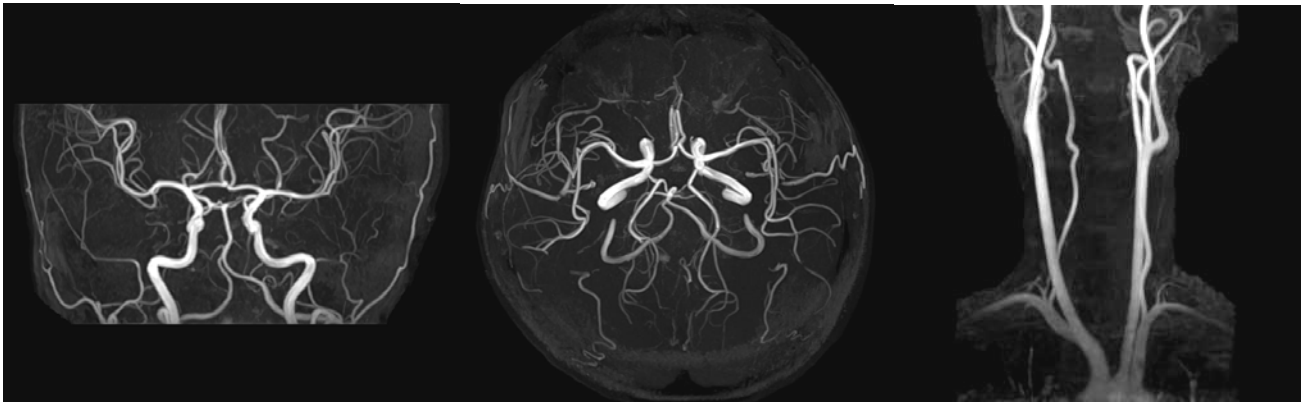

頭部 MRA (MIP)

頭部 MRA (MIP)

頸部 MRA (MIP)



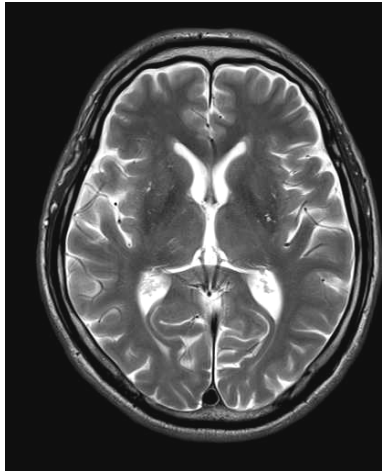

頭部 T2 強調画像



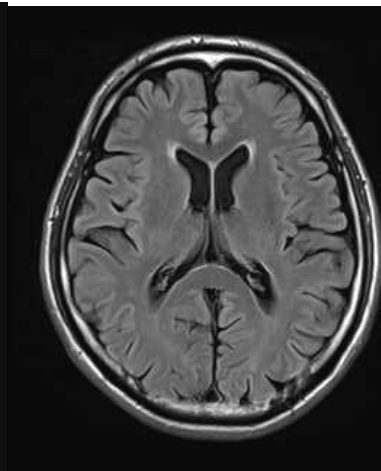

頭部 FLAIR 画像



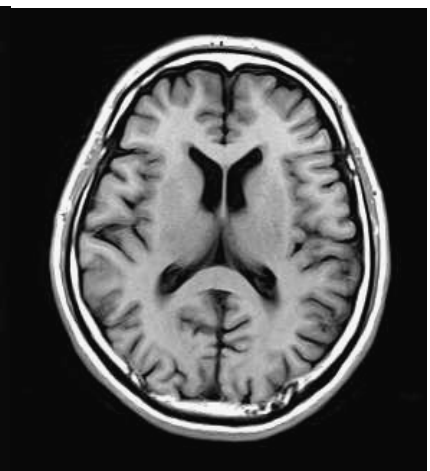

頭部 T1 強調画像



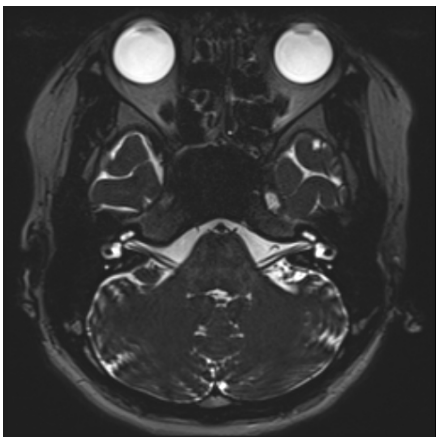

内耳高分解能画像



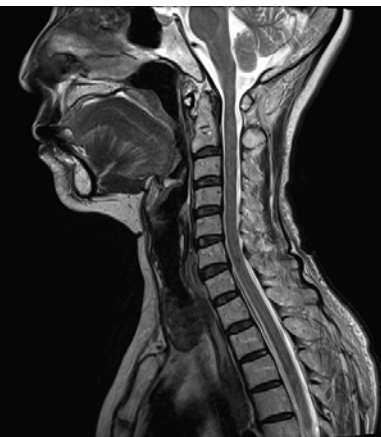

頸椎 T2 強調画像



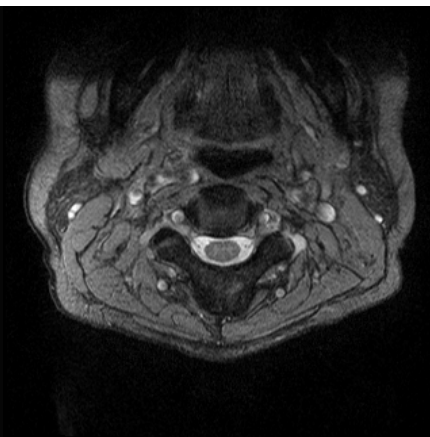

頸椎 T2*強調画像



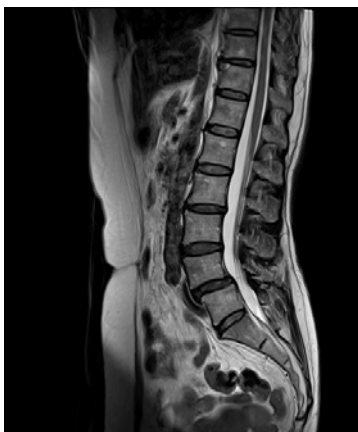

腰椎 T2 強調画像



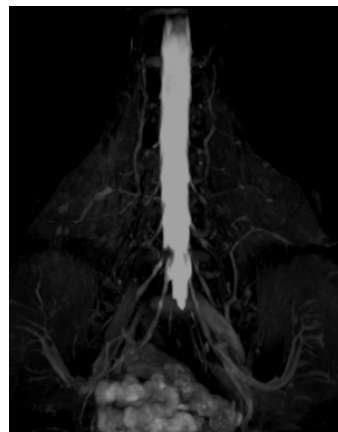

MR ミエロ画像

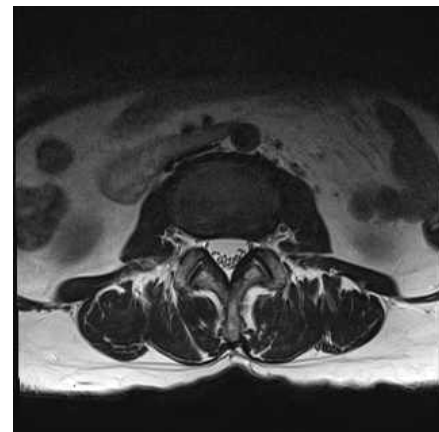

腰椎 T2 強調画像

MRI 使用装置 シーメンス MAGNETOM SKYRA (3.0T)

平成23年2月 導入

明石市立市民病院



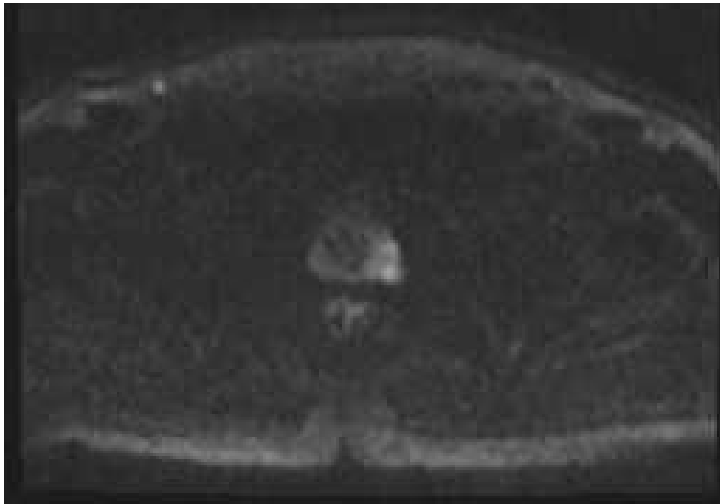

前立腺 DWI (拡散強調画像)



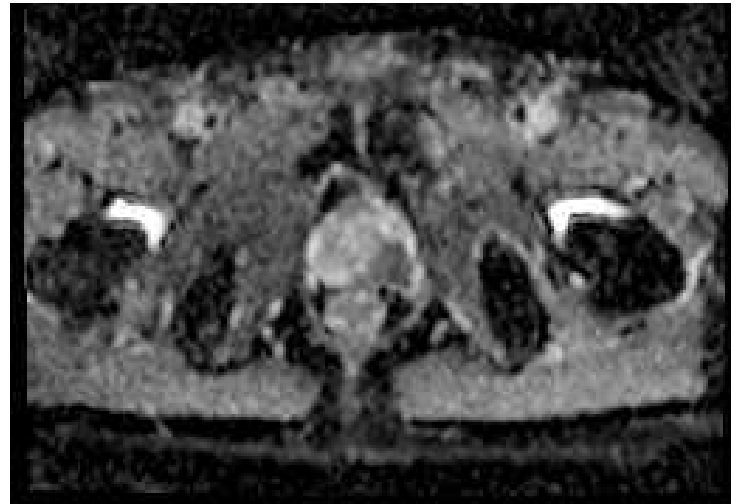

前立腺 ADCmap



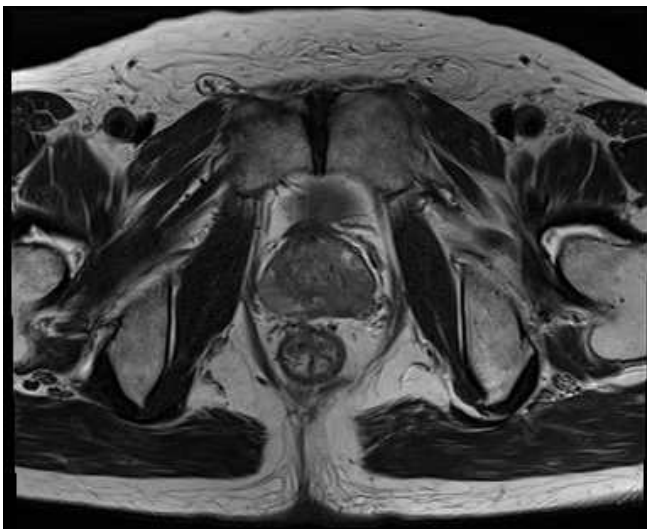

前立腺 T2 強調画像横断像

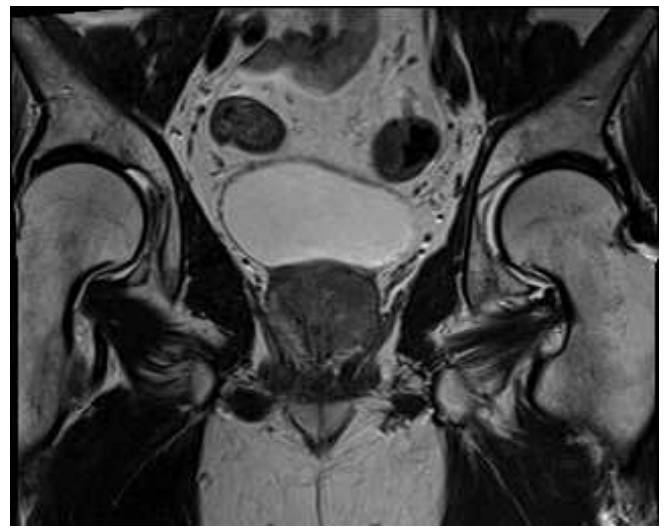

前立腺 T2 強調画像冠状断

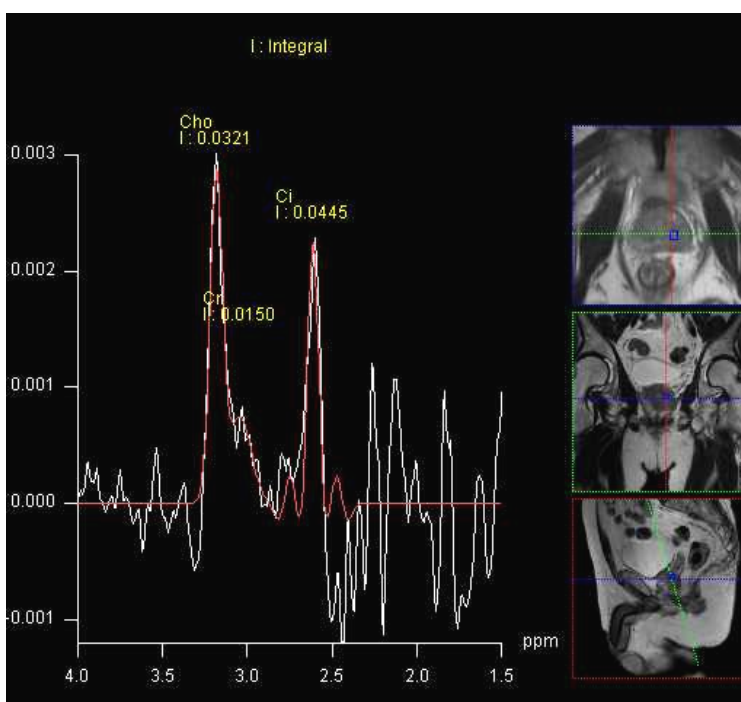

前立腺 MRS

明石市立市民病院



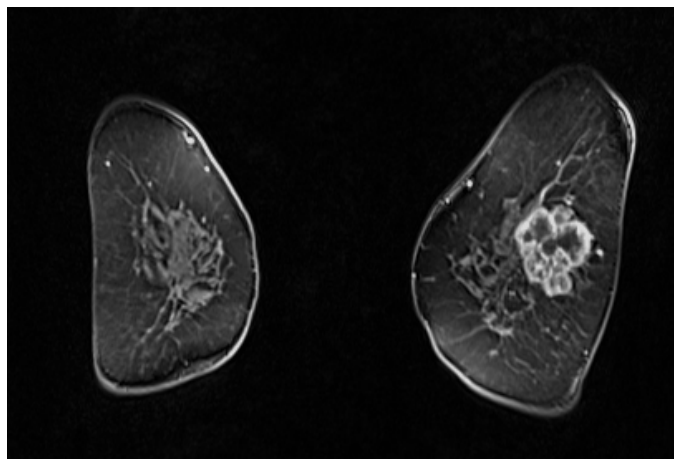

両側乳腺ダイナミック画像（造影）



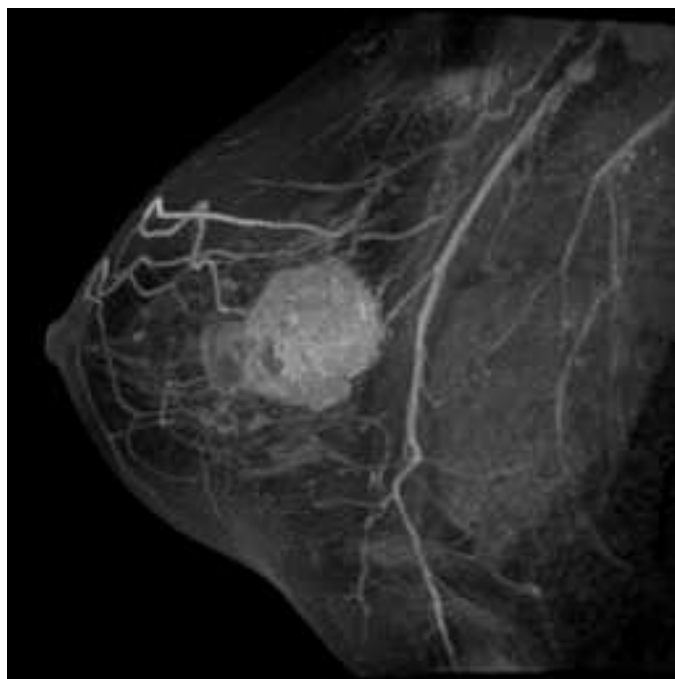

片側乳腺高分解能画像 (MIP)



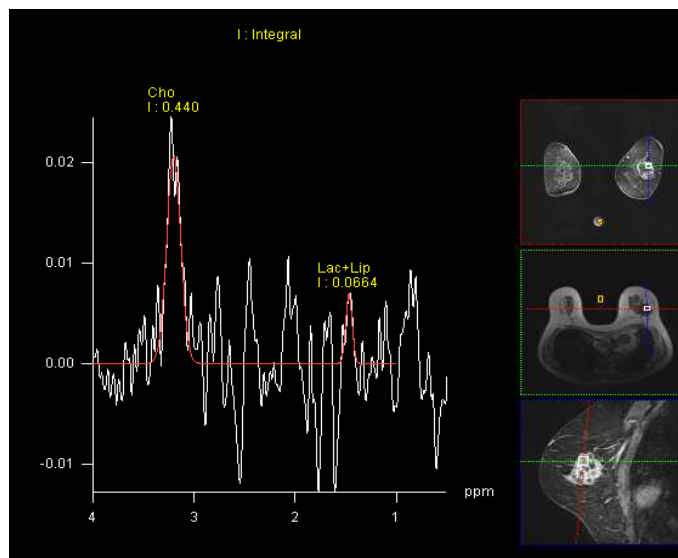

乳腺 MRS